



UMBERTO I
POLICLINICO DI ROMA

Corso Nazionale SIED 2019



SAPIENZA
UNIVERSITÀ DI ROMA

STENTING

Le complicanze in Endoscopia Digestiva

Udine 25-27 settembre

Dott. Angelo Antoniozzi
Servizio Unico di Endoscopia
“LA SAPIENZA” Università di Roma

Caso Clinico

Donna di 85 aa inviata dal medico curante per anemia Hb 8 g/dl in Pronto Soccorso

In anamnesi

- Appendicectomia
- Parto cesareo
- Colectomia open
- Eemicolectomia destra per neoplasia
- Angioplastica coronarica con posizionamento di 3 stent
- Fibrillazione atriale
- Allergia allo iodio

Caso Clinico

In Pronto Soccorso

PA 90/50 mmHg

FC 60 batt/min

non presentava e non riferiva episodi di sanguinamento

Caso Clinico

In Pronto Soccorso

esami ematochimici Hb 5,7 g/dl

emotrasfusione: 4 unità di eritrociti concentrati

emocromo di controllo Hb 8,7 g/dl

Caso Clinico

Ricovero

Ecografia Epatica: formazione ovalare della regione ilare di circa 68x53 mm con presenza di dilatazione VBP (DT 12 mm). Non presenza di litiasi

2 episodi di ematemesi

EGDS urgente

Caso Clinico

EGDS

subito al di sotto del bulbo è presente una neoformazione che si estende fino al ginocchio superiore con ampia ulcerazione centrale e coagulo adeso.

Difficoltoso il passaggio alla II porzione duodenale

Caso Clinico

CPRM e RM

a livello della I e II porzione duodenale si conferma la presenza della voluminosa neoformazione che risulta disomogenea.

La VBP risulta dilatata (DT 14 mm) nel suo primo tratto per ostruzione ab-estrinseca

A livello dello sbocco duodenale presenta un diametro di 8 mm

Caso Clinico

Esame Istologico

Linfoma ad origine dei linfociti B
periferici del tipo diffuso a
grandi cellule B





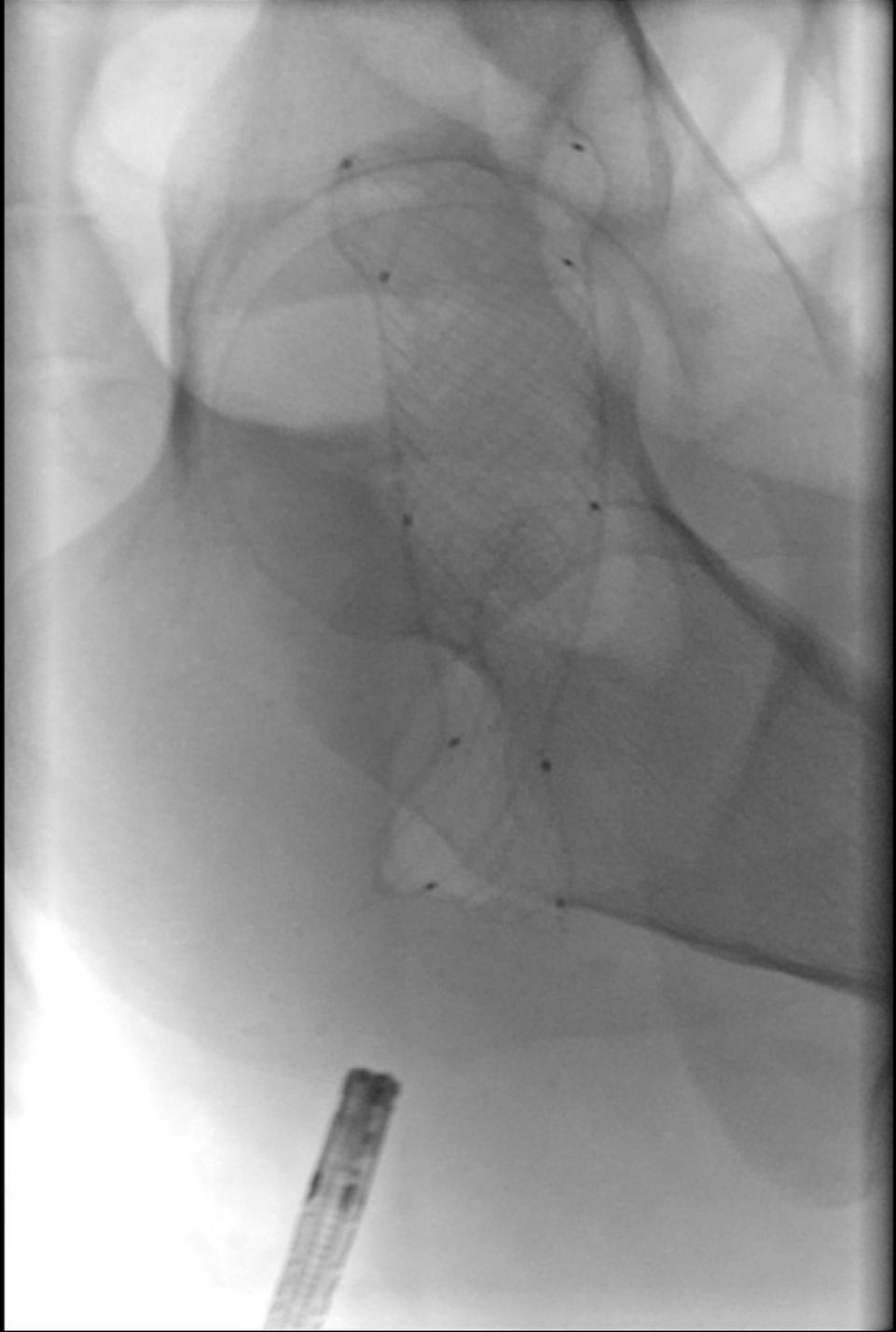

Grazie per l'attenzione

